



肿瘤切除了 留下巴掌大的“窟窿”

市中心医院多学科协作 两个月让巨大创面完美愈合

近日,滨州市中心医院胃肠外科联合创面修复中心成功完成一例肛门恶性肿瘤术后巨大复杂创面修复治疗。

面对肿瘤切除后超大、难治的深部组织缺损,科室团队凭借丰富的临床经验、个体化阶梯式治疗方案,通过多学科协作、精准微创修复,仅用时两个多月便让患者巨大创面完全愈合,助力患者彻底康复、正常行走,以精湛医术赢得了患者及家属的高度赞誉与认可。

患者因罹患肛门恶性肿瘤入住胃肠外科。结合患者病情、肿瘤大小及身体状况,胃肠外科团队为其制定了规范的肿瘤根治切除手术方案,

顺利完成肿瘤病灶切除,从根源上解决了肿瘤病变问题。但由于病灶位置特殊、肿瘤体积较大,手术后患者肛周及周边软组织形成了16cm×12cm×8cm的巨大深部组织缺损,创面面积大、缺损深、组织损伤严重。

该类巨大术后创面修复难度极高,不仅创面愈合速度慢,还极易出现感染、渗液、组织坏死、创面迁延不愈等并发症,严重影响患者术后恢复质量,甚至可能引发二次病情风险。为高效解决患者创面修复难题,避免长期换药带来的痛苦,最大程度恢复患者身体机能,医院立即启动多学科协作诊疗模式,邀请创面修复中

心联合开展后续创面修复治疗。

修复团队首先为患者实施VSD创面负压吸引术。通过负压持续引流,有效清除创面分泌物、坏死组织,彻底净化创面环境,充分刺激局部血液循环,促进新生肉芽组织生长,为后续创面修复筑牢基础,有效规避了术后创面感染、溃烂的风险。在创面基底条件逐步改善后,团队综合考虑老年患者的身体耐受度等多重因素,摒弃了传统长期住院治疗的模式,为患者优化治疗方案,联合输血科,转为局部麻醉下VAC负压治疗+精准清创+PRP富血小板血浆修复的联合微创方案,开展多次

阶梯化康复治疗。

相较于传统创面治疗方式,该个性化方案优势显著。局部麻醉操作安全、创伤极小,大幅降低了老年患者的治疗痛苦;VAC负压治疗持续规整创面、控制炎症,精准清创彻底清除残余坏死组织;而PRP技术可激活自身修复因子,强效促进肉芽组织、皮肤组织再生,加速创面愈合。同时,门诊即可完成治疗,无需长期住院,极大提升了治疗便携性,切实减轻了患者的经济压力,兼顾了疗效、安全与性价比。

治疗期间,创面修复团队全程动态监测创面愈合情况,根据肉芽组织生长状态、创面

炎症变化,实时精细化调整治疗方案,精准把控每一步修复细节。在医护团队的精准施治与悉心照料下,患者创面愈合速度稳步提升,仅两个多月时间,巨大复杂创面便实现完全上皮化愈合。

目前患者已彻底康复,肛周组织恢复良好,肢体活动正常,行走自如,无任何不适及后遗症,彻底摆脱了巨大创面带来的痛苦与困扰。此次巨大肿瘤术后复杂创面的成功修复,充分展现了医院多学科协作(MDT)的硬核实力,彰显了创面修复中心在难治性、巨大、复杂创面诊疗领域的专业优势。

(市中心医院)

老人反复高烧5天 胆里藏了颗“定时炸弹”

市中心医院首次运用钹激光碎石技术让患者逃过开腹一刀



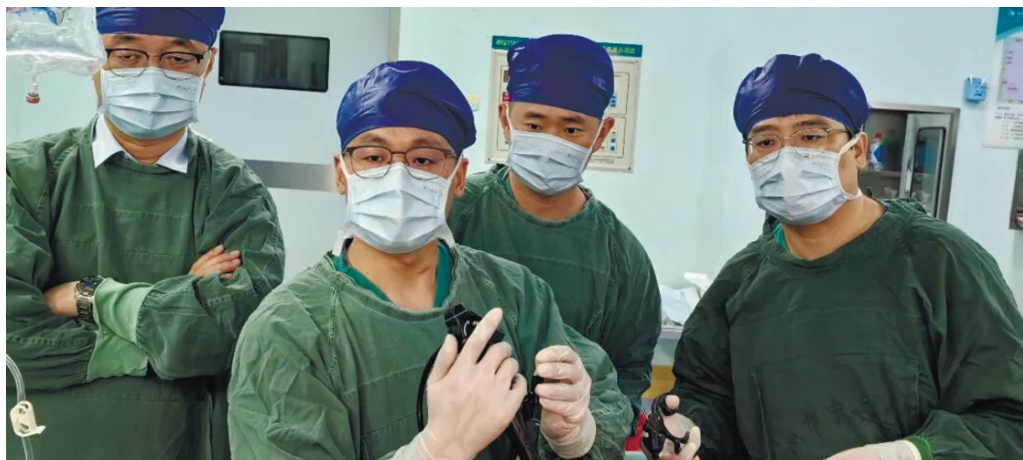

□通讯员 王玉虎 王丙强

反复寒战高热、皮肤及眼白发黄、感染性休克……当一系列危险症状同时出现在老年患者身上,预示着患者患上了极为凶险的急腹症——急性化脓性梗阻性胆管炎,该病发病急、进展快,随时可能危及生命。近日,滨州市中心医院肝胆外科凭借精湛的微创诊疗技术,成功救治了一名合并感染性休克的重症急性化脓性梗阻性胆管炎老年患者,帮助患者转危为安、顺利康复。

据悉,这名老年男性患者此前已反复寒战、高热5天,同时伴随明显黄疸症状,入院时病情危重,已陷入休克状态。医院完善CT检查后明确诊断,患者胆总管内存在多发结石,其中一枚直径约1.5厘米的结石嵌顿于胆总管末端,完全堵塞胆汁排泄通道,造成胆道内大量脓液淤积,引发重度感

染,病情十分凶险。

为抢救救治黄金时间,该院肝胆外科医疗团队立即为患者开展抗休克对症治疗,稳定生命体征,同时紧急制定急诊微创手术方案。在全身麻醉下,团队为患者实施腹腔镜胆囊切除术+腹腔镜胆道镜联合探查取石术,整套手术仅通过四个微小穿刺孔完成,最大穿刺孔直径仅1厘米,最大程度减少手术创伤。

术中探查可见,患者胆囊明显肿大,内部蓄满脓液,胆总管显著扩张,医生切开胆总管后,大量脓液涌出。手术初期,医护人员通过胆道镜顺利取出两枚游离结石,但胆总管末端的嵌顿结石与周围组织粘连紧密,常规取石网篮无法通过,难以取出。为避免中转开腹手术、减少患者创伤,医疗团队果断采用钹激光碎石技术,将光纤精准贴合结石位置,把坚硬结石击碎为数十块细小碎片,

逐一取出,并常规留置T管进行术后引流。

术后,患者的感染症状快速得到控制,黄疸逐步消退,T管引流通畅,未出现胆漏、出血等任何并发症,目前已痊愈出院。

据了解,钹激光碎石技术具备组织穿透浅、热损伤小、碎石效率高的突出优势,既能快速击碎质地坚硬的复杂结石,又能最大程度保护胆管壁完整,有效降低术后胆漏、出血等并发症风险。本例手术是滨州市中心医院首次将钹激光碎石技术应用于复杂胆管结石的微创治疗。此次双镜联合激光碎石技术的成功开展,既规避了传统开腹手术创伤大、恢复慢的弊端,又实现了结石彻底清除,精准化解危重病情,成功挽救了患者生命,也标志着该院复杂胆道结石的微创诊疗水平再上新台阶。

告别卧床!

100岁老人骨折后重新站立



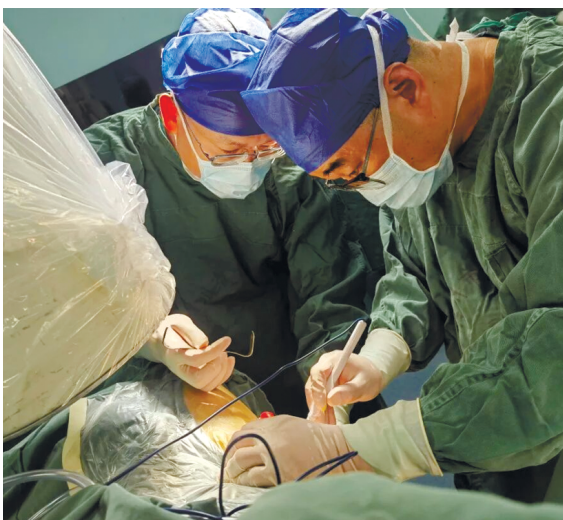

□通讯员 孟习习 王丙强

晚报滨州讯 近日,滨州市中心医院骨创伤外科团队运用微创髓内钉技术,成功为一位100岁高龄的股骨转子间骨折老人实施手术,帮助老人摆脱长期卧床困境。

患者不慎摔伤致右髋部骨折,合并重度骨质疏松、糖尿病等多种基础病,保守治疗极易引发肺部感染、压力性损伤、下肢血栓等危重并发症。经向家属耐心解释病情,确定患方手术意愿后,市中心医院骨创伤科快速响应,多学科密切协

作,严把48小时手术时间红线,于入院后第二天实施手术。

术中依靠牵引完成骨折闭合复位,仅做微小切口置入防旋髓内钉,螺旋刀片有效压实疏松骨质,固定稳定,整个手术时间58分钟,术中仅出血50ml,术后医护加强生命体征监护,落实抗凝、镇痛护理,同时开展早期功能锻炼。经过几天的康复训练,患者顺利出院。

此次超高龄PFNA手术的顺利开展,彰显了医院骨创伤外科成熟的微创技术与完善的高龄患者围手术诊疗体系。